

検査日 : 2026/02/04

腹部エコー検査報告書

ID 0000439760

生年月日 : 1942年10月24日 性別 : 女性

病棟 : 9階病棟

マエオカ チセ
前岡 千勢

依頼医 : 水谷 和郎

依頼科 : 内科

【検査目的】 肝機能異常 胆摘後?

【臨床診断】

<<肝臓>>

描出 : 肋間走査のみ描出 実質 : 整
表面 : 整 肝腎比 : (+)
辺縁 : 鈍 左葉大きさ : 正常
裏面突出 : (-) 右葉大きさ : 正常
深部減衰 : (+) bright liver : (+)

<<膵臓>>

描出範囲 : 頭~体部 大きさ : 正常
主膵管拡張 : (-)

<<脾臓>>

描出 : 良好
大きさ : 正常 43.4 × 23.2 mm SI=10.1
副脾・大きさ :
脾門血管拡張 : (-)
長径 : 77.7mm

その他 脈管不明瞭

<<右・腎臓>>

描出 : 良好 腎盂拡張 : (-)
大きさ : 正常

<<胆嚢>>

描出 : やや不良
大きさ : 正常
壁肥厚 : (-)

<<左・腎臓>>

描出 : 良好 腎盂拡張 : (-)
大きさ : 正常

最大15.7mm大の結石を複数認めます。

<<総胆管・胆道系>>

総胆管描出範囲 : 一部のみ 総胆管拡張 : (±) 8.6mm
肝内胆管拡張 : (-)

<<その他>>

腹水 : (-) 腹腔内リンパ節の腫大 : (-)
腹部大動脈拡張 : (-) 腹部大動脈石灰化 : (-)

超音波所見

脂肪肝 (中~高度)
胆嚢結石

息止め困難

検査日 : 2026/02/04

腹部エコー検査報告書

ID 0000439760

生年月日 : 1942年10月24日 性別 : 女性

病棟 : 9階病棟

マエオカ チセ
前岡 千勢

依頼医 : 水谷 和郎

依頼科 : 内科

【検査目的】 肝機能異常 胆摘後？

【臨床診断】



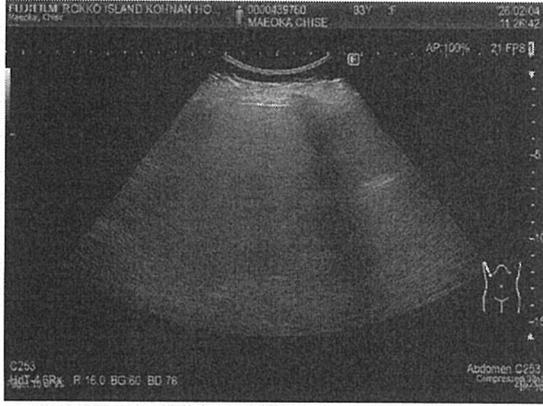

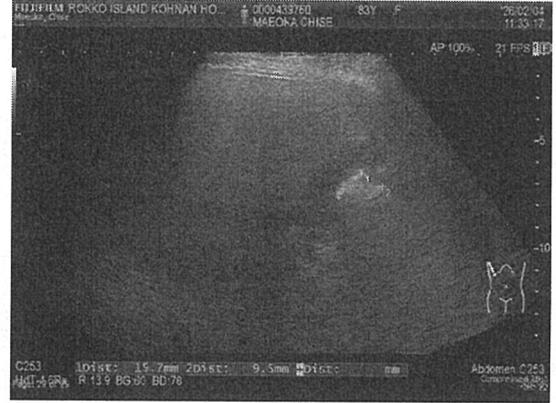

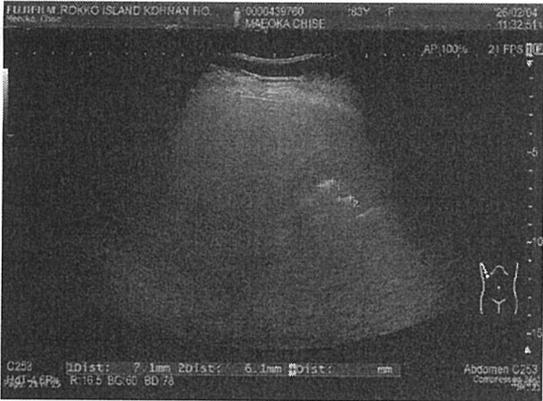

石物, 丸
前岡, 千鶴
8906492740
R4230487
83y
F

ROKKO ISLAND KONAN HOSPITAL
胸部単純立位正面, 側面(R→L)
シリーズ1
2025/02/20 15:00:36
1256835820260220

LOC: ---

Page: 1 of 2

S: ---
Z: 0.36
C: 2048
W: 4096
IM: 1



石川, 邦
前岡, 千勢
9900439760
2026/02/24
83Y
F

ROKKO ISLAND KONAN HOSPITAL
胸部単純立位正面, 側面(R→L)
シリーズ2
2026/02/20 16:01:31
1258885320260220

LOC: ---

S: ---
Z: 0.36
C: 2048
W: 4096
IM: 1

